Observation et dissection du cœur de mouton

Nécessité d'une circulation sanguine - Fiche T.P. 2

CORRIGÉ

A. Ensemble cœur - poumons



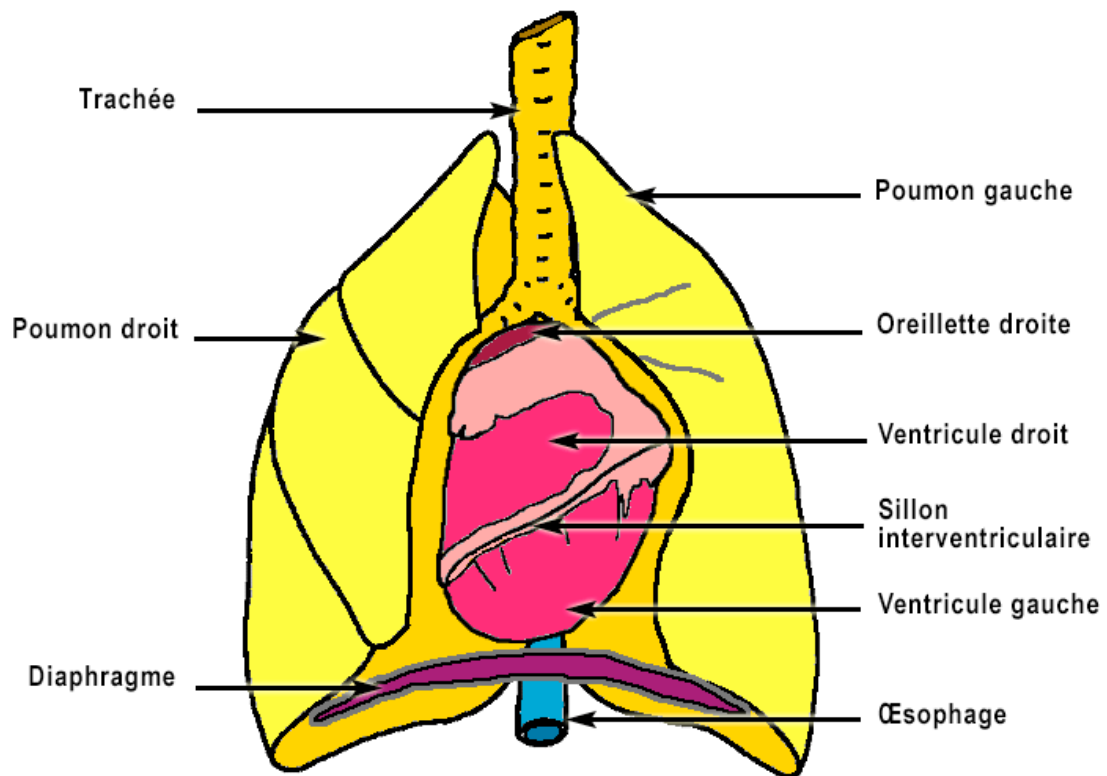

B. Vue de la face ventrale du cœur



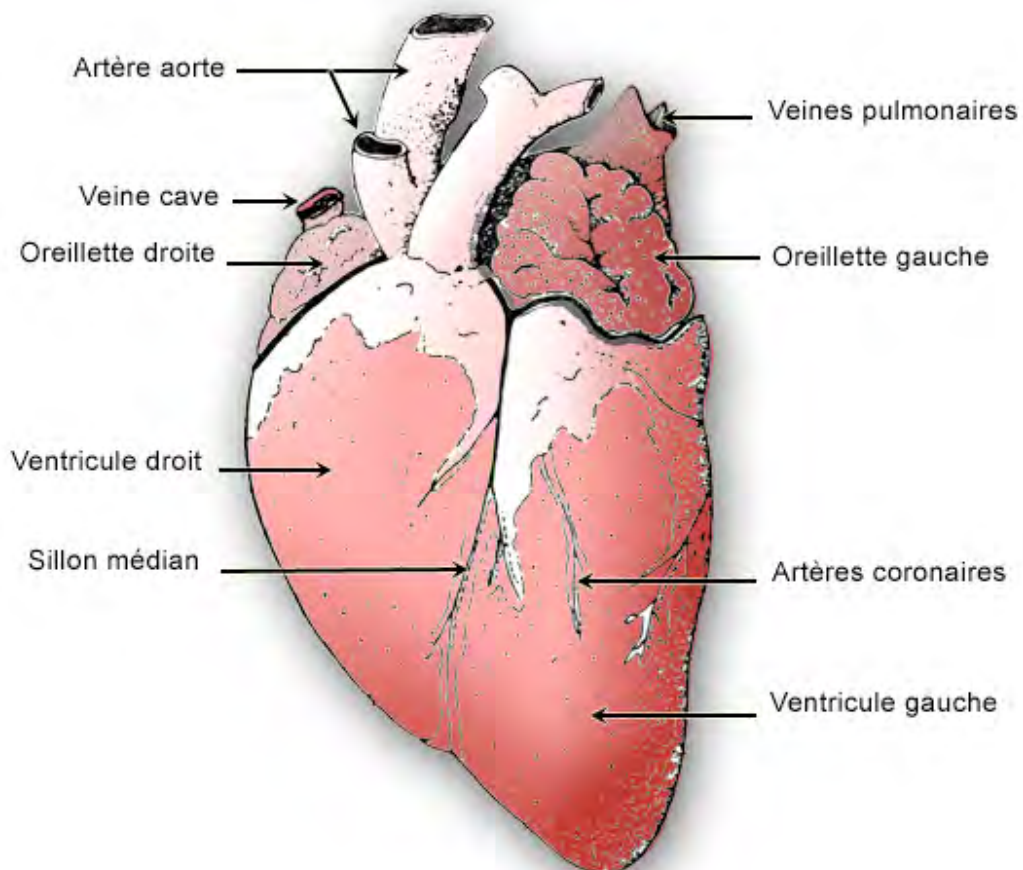

C. Dessin légendé de la coupe transversale du cœur de mouton



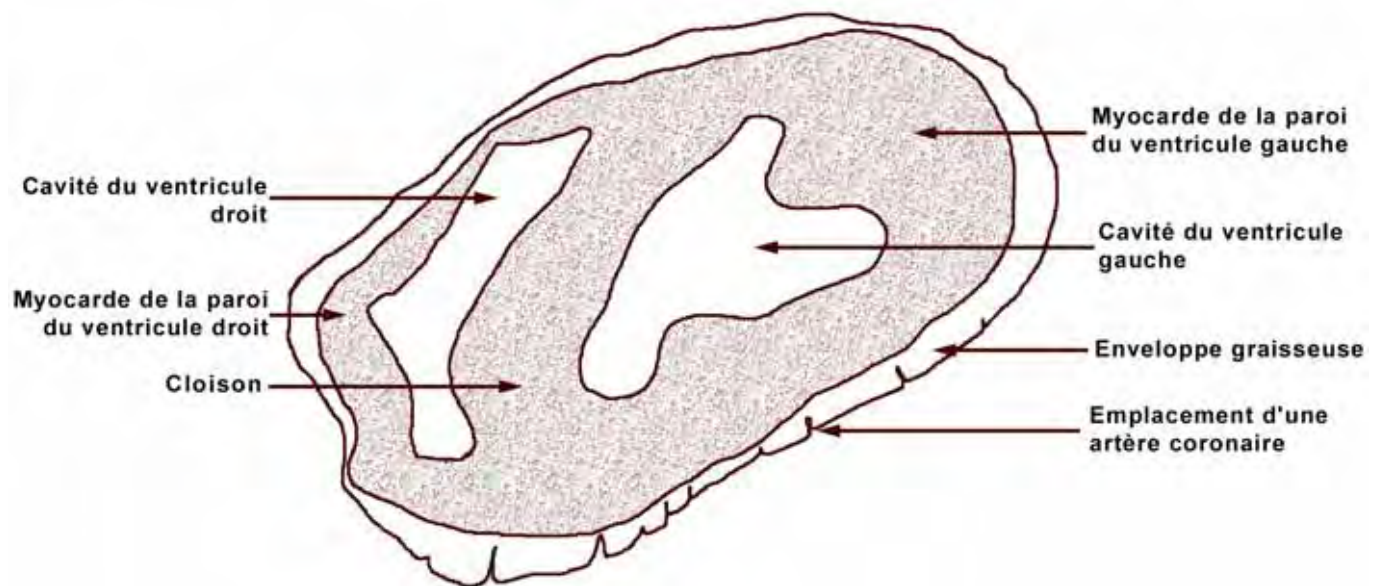

D. Coupe du cœur - Circulation

